

ATTACHMENT • 附件

Teddy（泰迪）金线操作与X光片

马尔动物医院的金线（金埋线）操作场景与2023年10月X光片

患者	Teddy · 犬（约克夏梗） · 已绝育公犬 · 2023年时13岁
马尔动物医院就诊	2023年8月30日
操作	金线（金埋线）植入与生命能量（Life Energy）护理
相关检测记录	“Teddy肾病检查·诊疗记录” — 美国 ANTECH · NEODIN · 建国大学 · 首尔大学动物医院检验单

01 病例概要

治疗经过

居住在美国纽约的Teddy（约克夏梗，13岁，公犬）于2023年8月3日在美国主治动物医院因慢性肾衰竭（BUN 107, Creatinine

2.4）被诊断为无法治愈。在纽约的7家大型动物医院也得到建议放弃的意见后，经住在济州岛的弟弟（妹妹）介绍了专治自身免疫性疾病的首尔马尔动物医院，于8月29日与宠物主人一同经仁川机场入境。

在约5~6个月的治疗期间，肾脏与肝硬化（腹水）恢复了约50~60%。在多种治疗方法中，实施了将生命能量（Life Energy）应用于金线并放置于肝·肾部位的操作，恢复情况的检查在建国大学·首尔大学兽医学院附属动物医院进行。

马尔动物医院说明

·Teddy于2023年8月3日在美国检测出BUN 107、Creatinine

2.4后来到韩国。马尔动物医院在肝·肾部位植入金线（金埋线），并同时进行了生命能量护理。此后的检查在建国大学·首尔大学动物医院进行。

·同期还同时进行了大学动物医院开具的口服药·皮下输液处方治疗。

02 金线植入场景



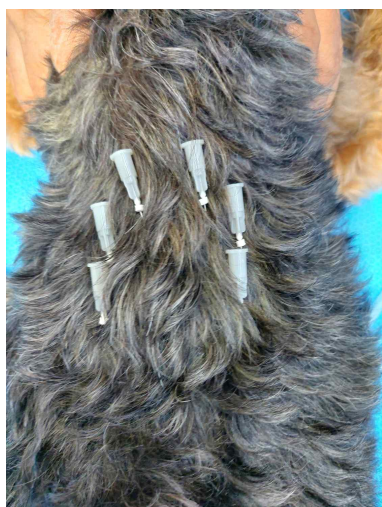

金线一次性管针 ① • 背部

在背部皮肤上插入装有金线的一次性管针的情形



金线一次性管针 ② • 背部至侧腹部

从背部到侧腹部插入一次性管针的情形

03 X光片 (2023年10月)



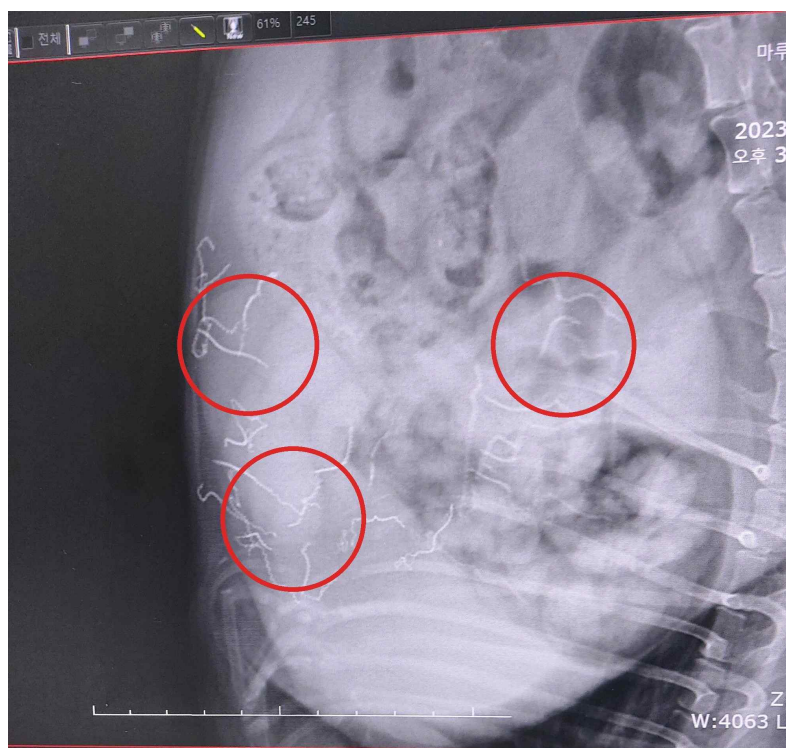

这是用手机拍摄的马尔动物医院PACS屏幕上显示的腹部侧位X光片。屏幕右上方可见“马尔动物医院”字样与“2023-10-1...”日期。

·红圈标示金线植入的部位。

·本资料不含X光片判读意见。